

COLPOSCOPIA –VULVA

NOMBRE:
COLPO:
ESTUDIO: 09-2437-R

FECHA DE VISITA: 30/03/2009
COLPOSCOPISTA: **ROBERTO POSTERNAK B.**
MEDICO DE REFERENCIA:

HISTORIAL DEL PACIENTE

EDAD:
PARTOS: CESAREAS: ABORTOS: FUR:

COLPOSCOPIA: SATISFACTORIA

CONTORNO DE LA SUPERFICIE: LISA

IMPRESION DIAGNOSTICA: **VULVA CON LESIONES PAPILARES SUGESTIVAS DE LESION VIRAL. SE SUGIERE DESCARTAR HIPERPLASIA DE GLANDULA SEBACEA LESION EXTERNA FLECHA AZUL Y LESION SUGESTIVA DE HPV FLECHA ROJA**

VULVA: ES DE FORMA Y VOLUMEN NORMALES, ES DE COLOR ROSADO, A LA APLICACIÓN DE ACIDO ACETICO SE OBSERVAN ALGUNAS LESIONES PAPILARES POSITIVAS A LA APLICACIÓN DE DICHO ACIDO.



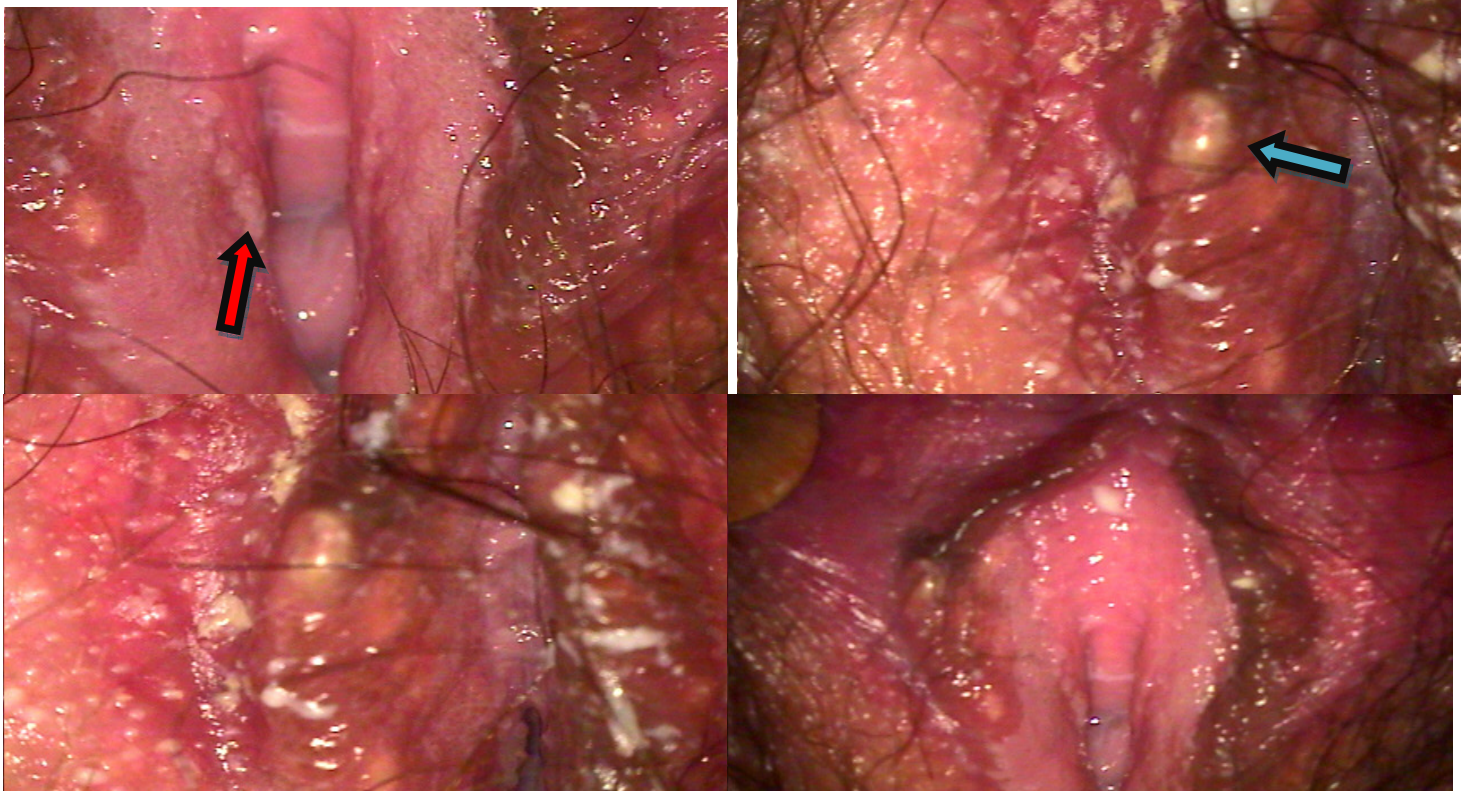

DR. ROBERTO POSTERNAK